

# Onkologie v obrazech

## Pacient s recidivujícím melanomem na pravé tváři

Kocák I.

Pacient ve věku 75 let s recidivujícím melanomem na pravé tváři. Mimo naše pracoviště provedena opakovaná excize lokální recidivy, stav po blokové krční disekci vpravo s plastikou. V srpnu 2013 přichází pacient do MOÚ s projevy lokoregionální recidivy a generalizací onemocnění. Lokální recidiva patrná jako prominující val v suborbitální krajině vpravo s počínající erozí, submandibulárně a laterofaciálně vpravo vyznačeny lentikulární metastázy. Při celkovém přešetření nalezeny mnoho-

četné metastázy do jater. Pacient byl zařazen do klinické studie s aplikací biologické léčby: vemurafenibu + GDC-0973/ /placebo, léčba zahájena a první fotodokumentace provedena 26. 8. 2013. V průběhu léčby dochází k výrazné regresi, asi o 80 %, tumorozní val je oploštělý a bledší, lentikulární metastázy v okolí jizvy vymizely. Druhý snímek pořízen téměř po třech měsících léčby, 20. 11. 2013. Systémová léčba probíhá pro pacienta s únosnou toxicitou. Výrazně se také zlepšila psychika pa-



MUDr. Ivo Kocák, Ph.D.

Klinika komplexní onkologické péče  
Masarykův onkologický ústav  
Žlutý kopec 7  
656 53 Brno  
kocak@mou.cz

Obdrženo/Submitted: 22. 11. 2013

cienta s původně rozsáhlým tumorem v oblasti obličeje.



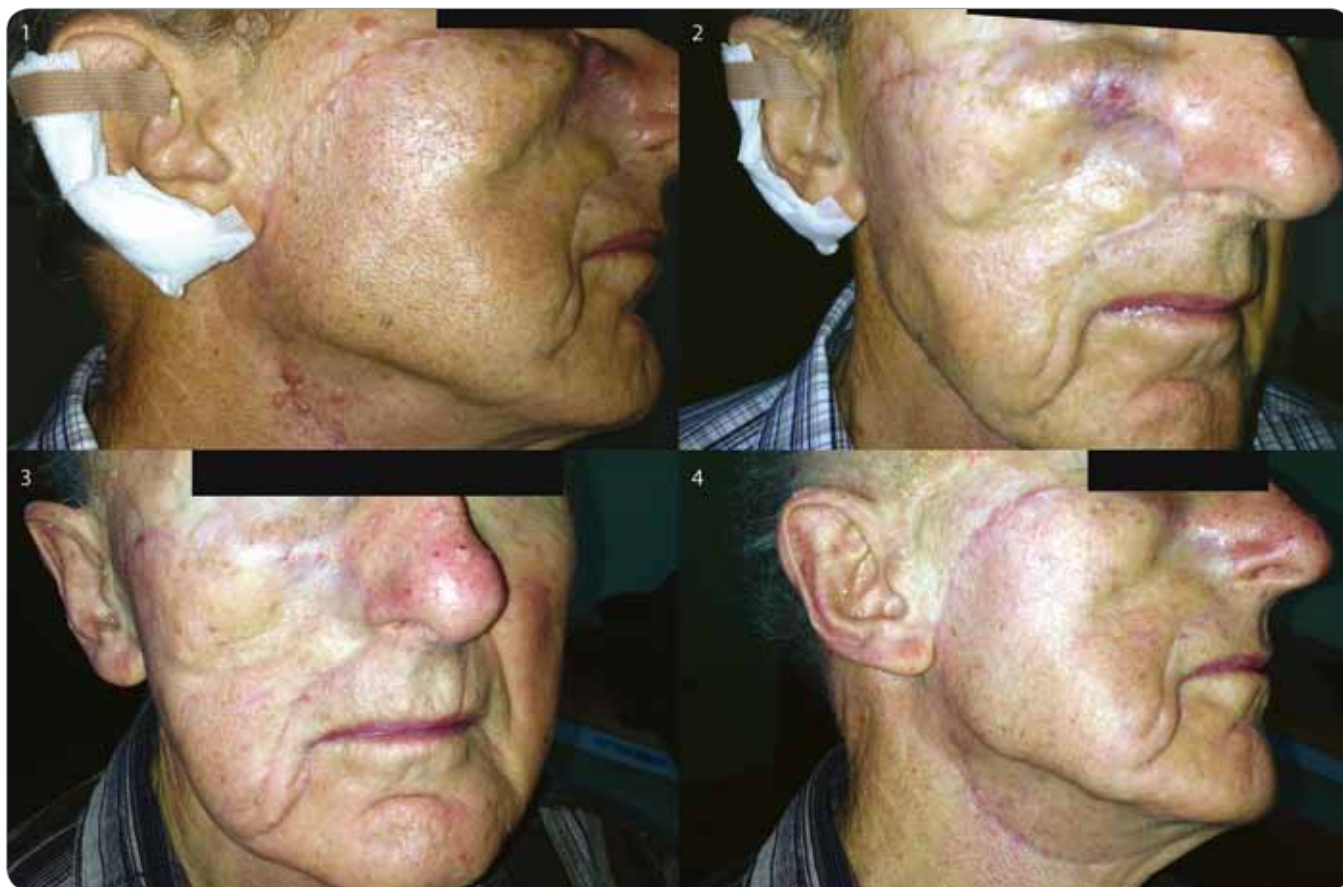

Obr. 1 a 2. Lokoregionální recidiva melanomu před zahájením cílené léčby.

Obr. 3 a 4. Lokoregionální recidiva melanomu po třech měsících cílené léčby.