

# Onkologie v obrazech

## Umělecké projevy toxicity protinádorové léčby

Svoboda M.

Muž, narozený v roce 1967, ve 45 letech diagnostikovaný renální karcinom levé ledviny, onemocněl již v době diagnózy diseminovaně do CNS a mediastinálních uzlin. Po extirpaci solitární mozkové metastázy zahájena léčba sunitinibem, která je doprovázena nežádoucími účinky v podobě trombocytopenie G2, tyreopatie G1, únavy G2–3, pro které je následně dávka re-

dukována při zachování účinnosti léčby.

V průběhu léčby, která v únoru 2014 trvá již 10. měsíc, je onemocněl v partiální remisi. Jedním z vedlejších účinků sunitinibu byla depigmentace vlasů a obočí (obr. 1). Tento „umělecký projev“ onkologické léčby pacient přijal s nadšením, neboť, jak se vyjádřil, zajímavě doplnil jeho předchozí tetování kůže.



MUDr. Marek Svoboda, Ph.D.

Klinika komplexní onkologické péče  
a Oddělení epidemiologie  
a genetiky nádorů

Masarykův onkologický ústav

Žlutý kopec 7

656 53 Brno

e-mail: msvoboda@mou.cz

Obdrženo/Submitted: 3. 2. 2014



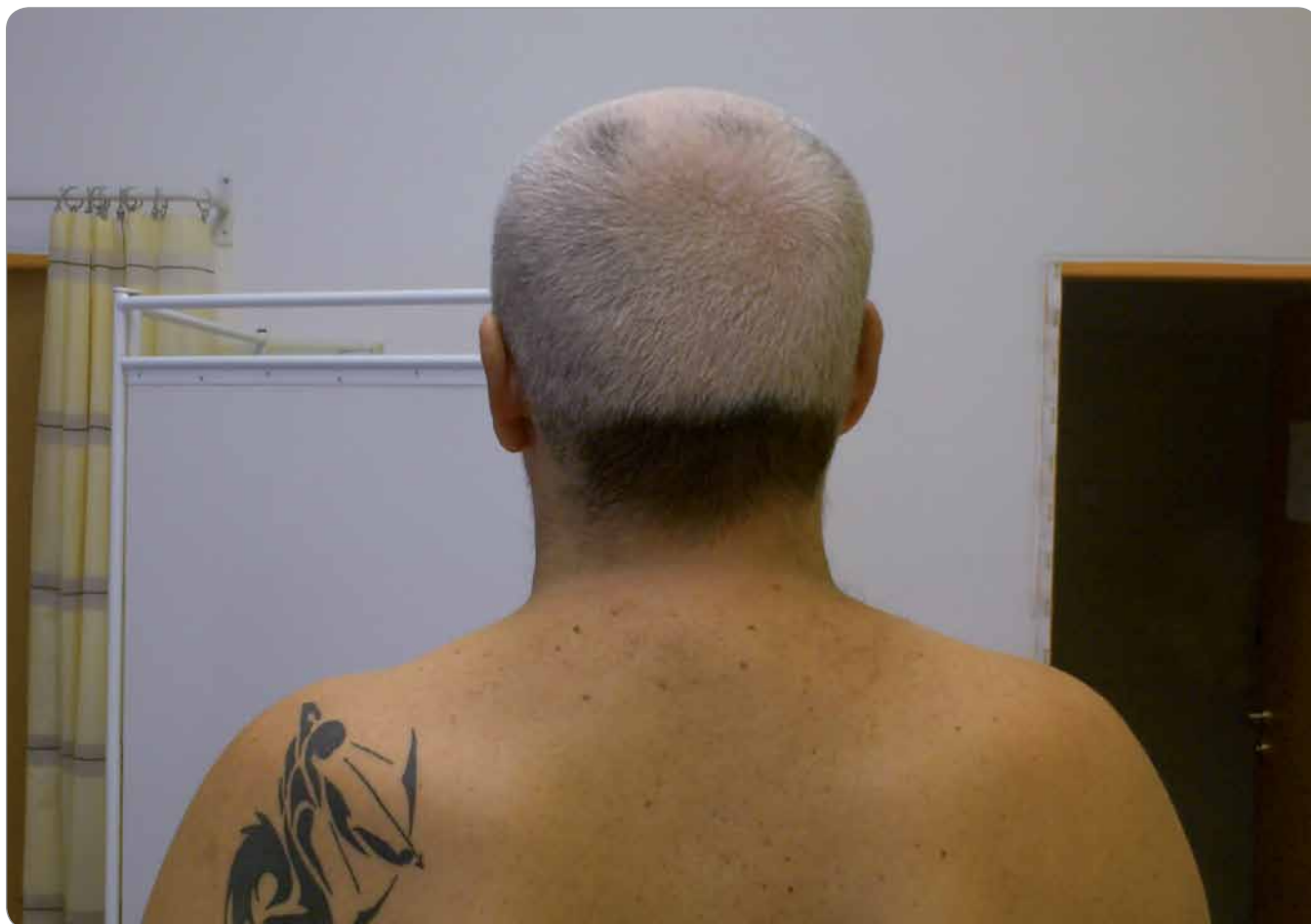

Obr. 1. Depigmentace vlasů jako vedlejší účinek onkologické léčby.