

Onkologie v obrazech

Karcinomová lymfangiopatie při pokročilém karcinomu prsu

Fait V.

Oddělení chirurgické onkologie, Masarykův onkologický ústav, Brno

Čtyřiašedesátiletá pacientka s pokročilým karcinomem prsu. V průběhu sledování dochází ke vzniku zarudnutí na zádech, které pacientku znepokojuje. Klinicky bez zvýšení kožní teploty, bez výrazného otoku, přítomny pouze začervenalé dilatace podkožního prostoru. Diferenciálně diagnosticky připadá v úvahu kromě karcinomové lymfan-

giopatie ještě prostý lymfedém a lymfangiosarkom. Následná biopsie cílená do oblasti rozšířených cév potvrzuje karcinomovou lymfangiopatii.

Pro diagnostiku je důležitý především klinický nález a biopsie, dermoskopie v těchto případech mnoho nevyjasní, i když rozšířené a vinuté cévy upozorňují na pravděpodobnou maligní příčinu.



doc. MUDr. Vuk Fait, Csc.

Oddělení chirurgické onkologie
Masarykův onkologický ústav

Žlutý kopec 7

656 53 Brno

e-mail: inbox@vukfait.com

Obdrženo/Submitted: 25. 9. 2014



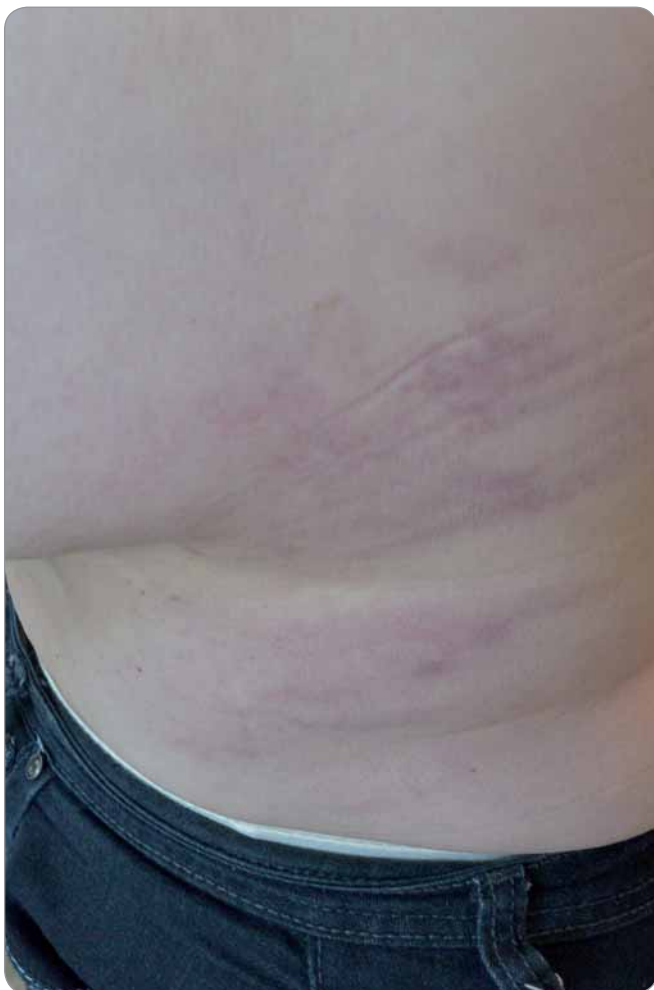

Obr. 1. Klinický nález.



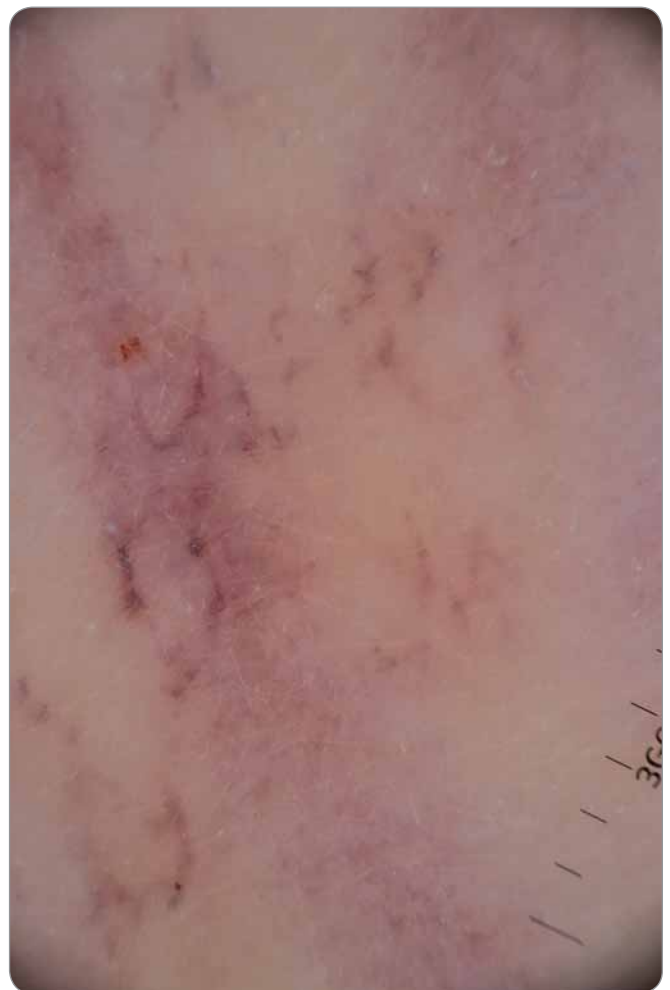

Obr. 2. Dermoskopický obraz.